

主訴: 自費の入れ歯やめたい

60代 女性

初診

ミラー像



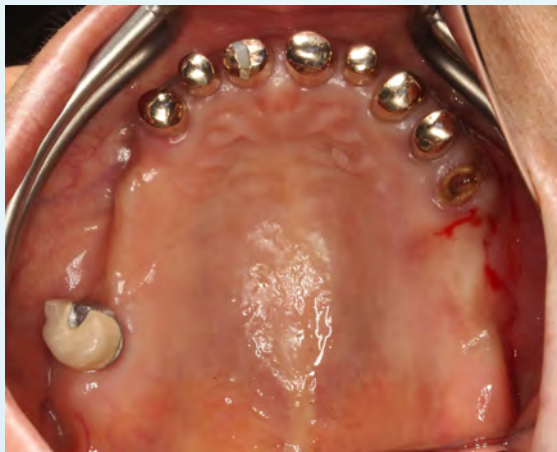

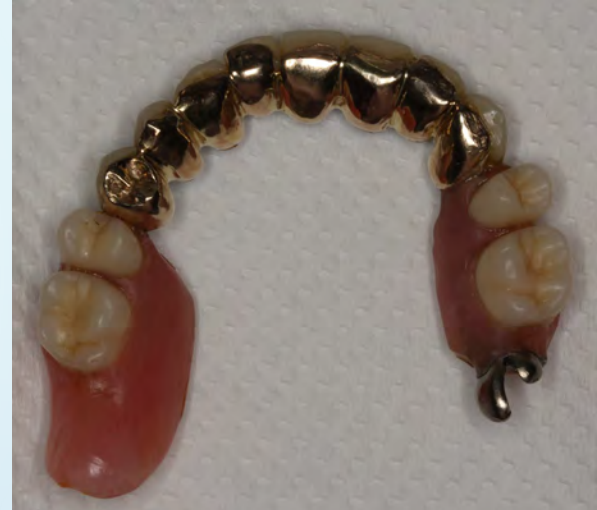

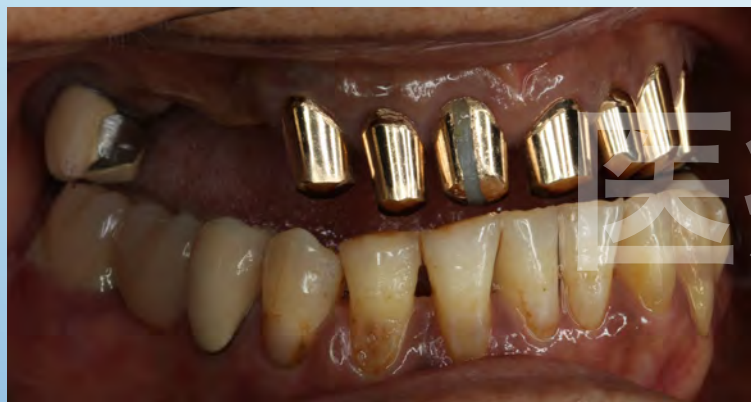

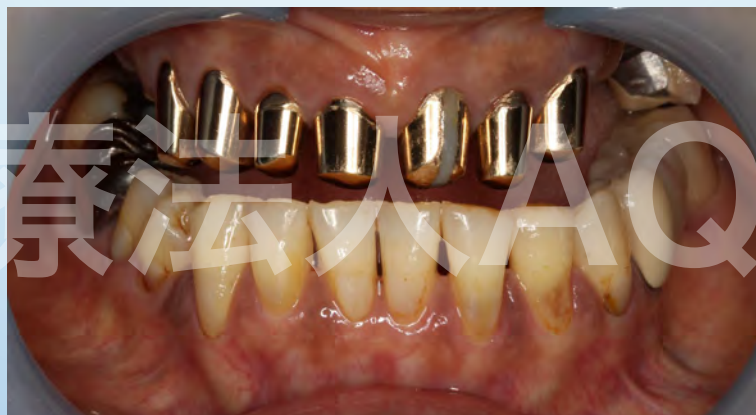

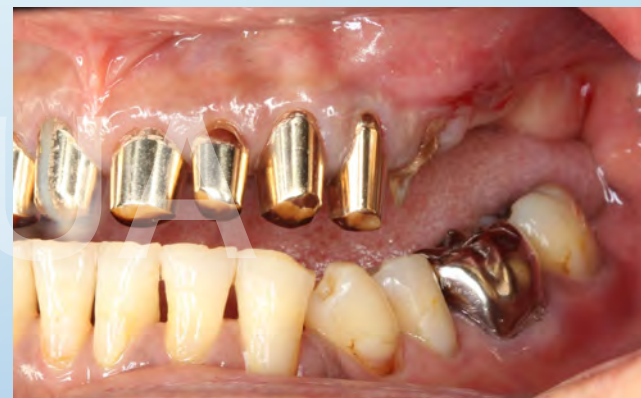

ミラー像



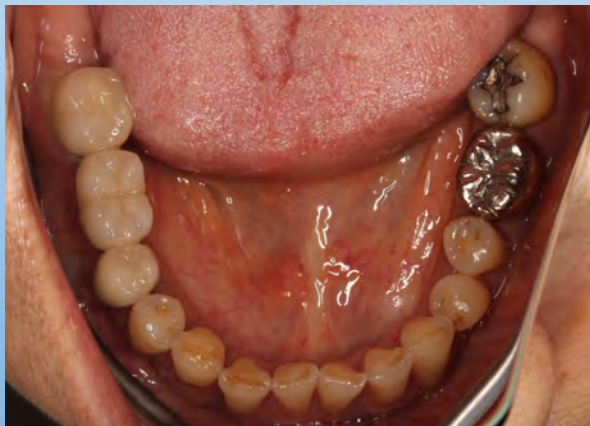

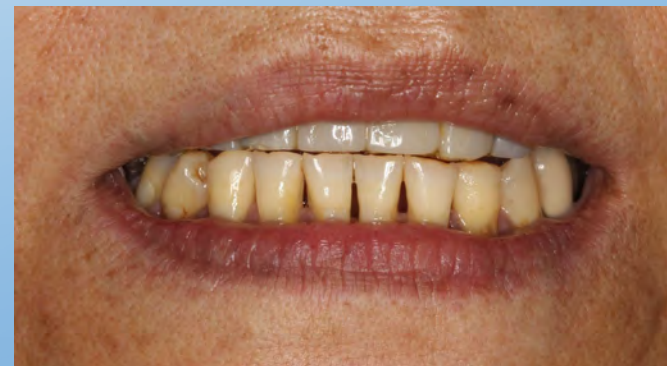

CTインプラント計画



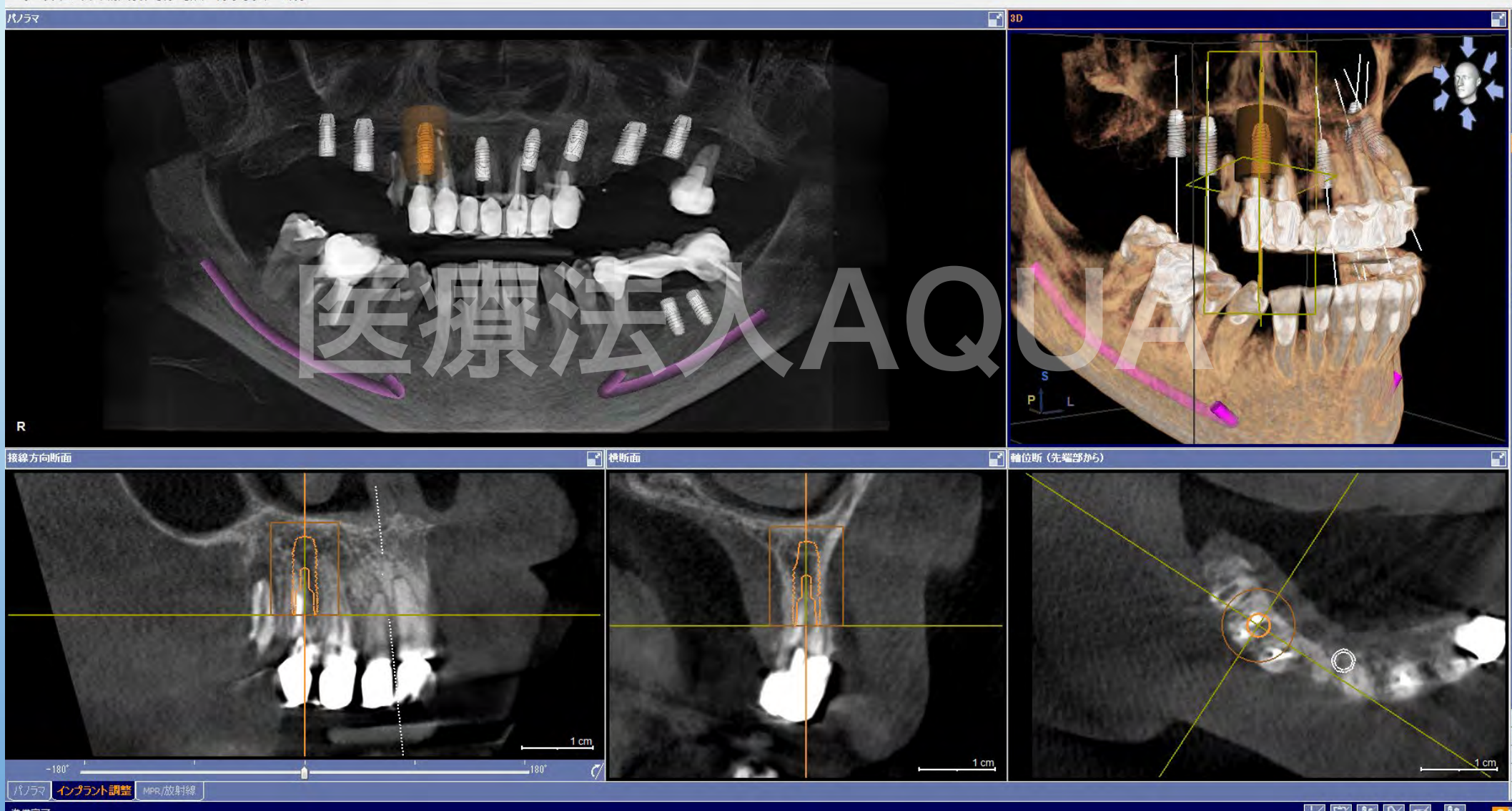

埋入



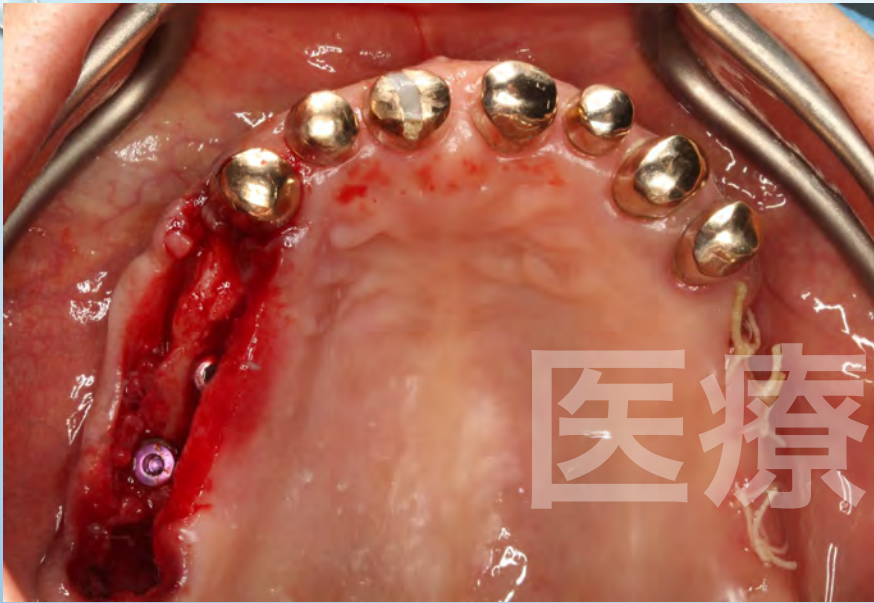

左上



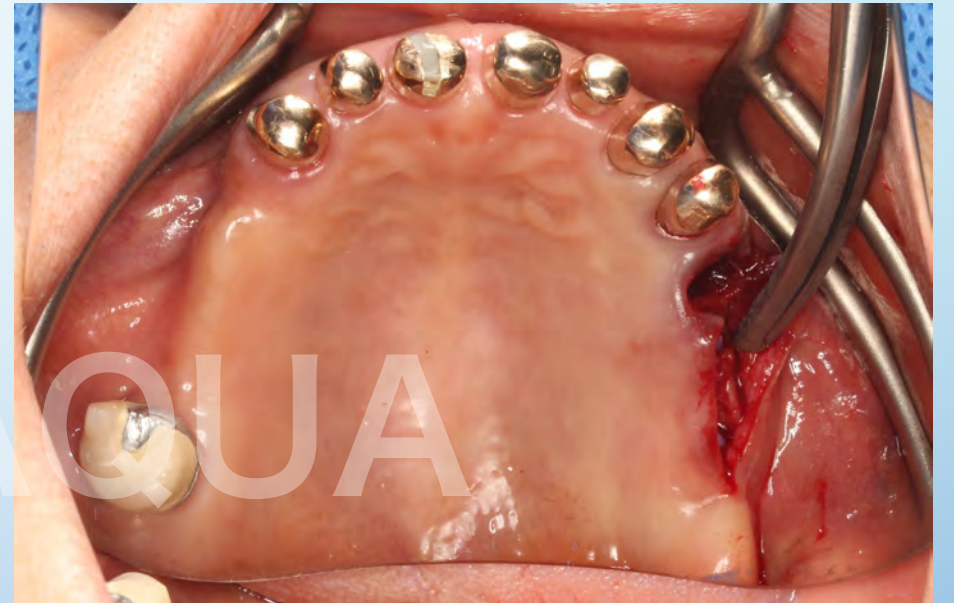

右上



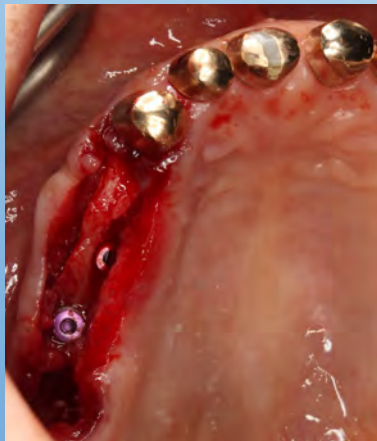

ミラー像

切開を最小限におさえる
低侵襲のオペ



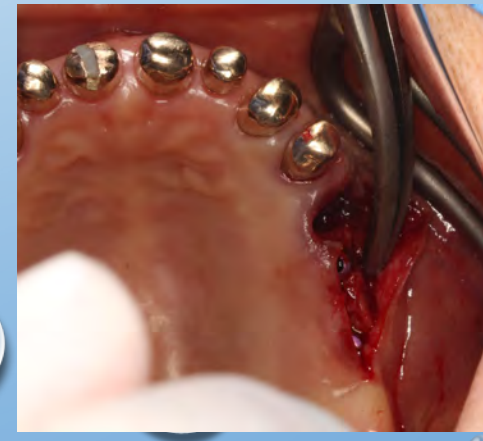

埋入



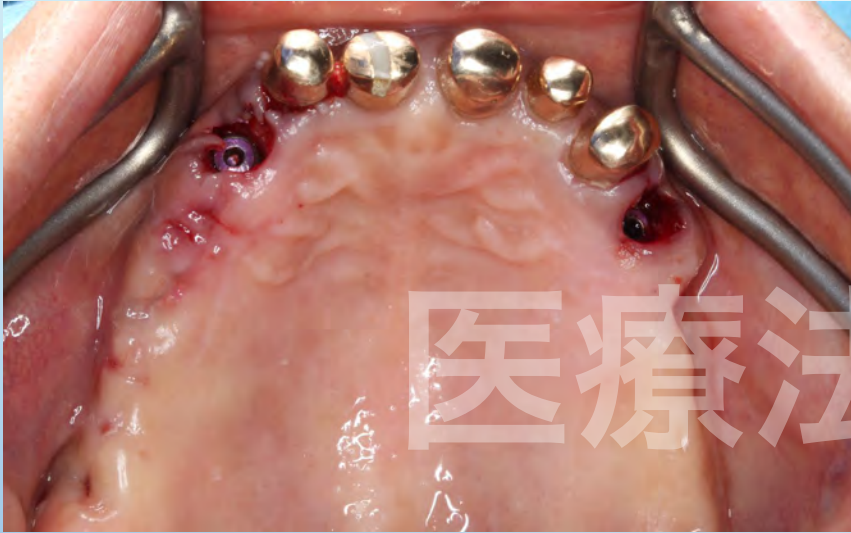

左上4、右上3



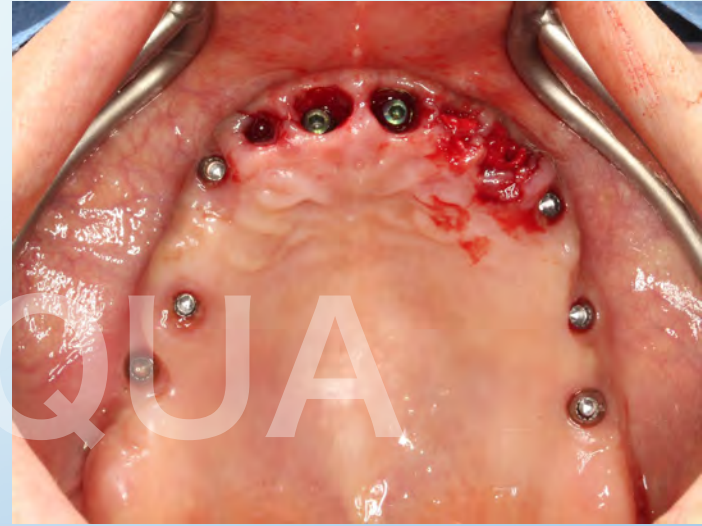

左上1、右上1

ミラー像

仮歯の試適



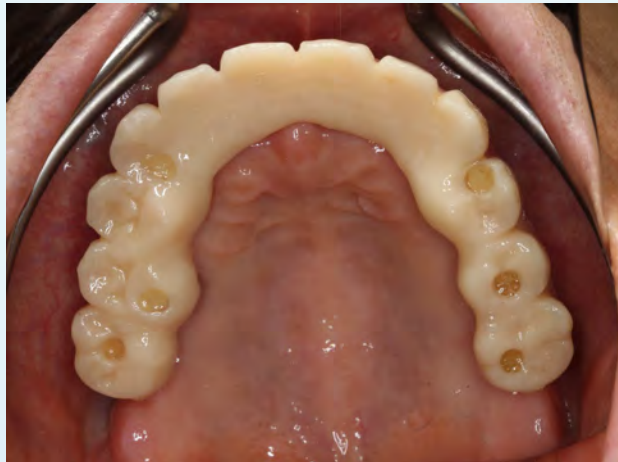

歯の大きさや形、色
歯茎とのバランスを総合的に
チェックしていきます



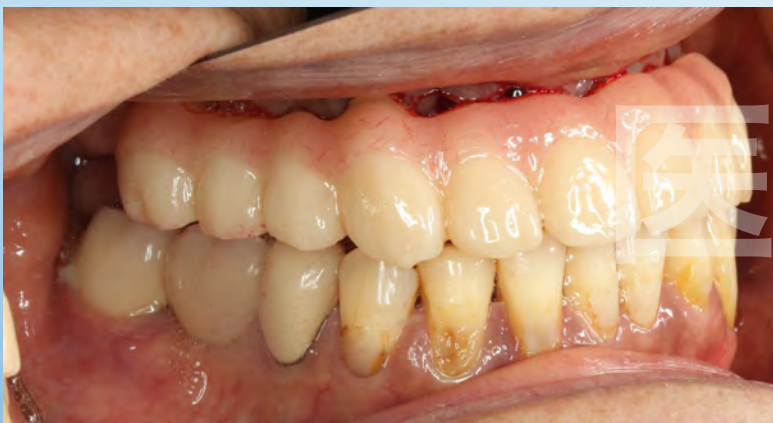

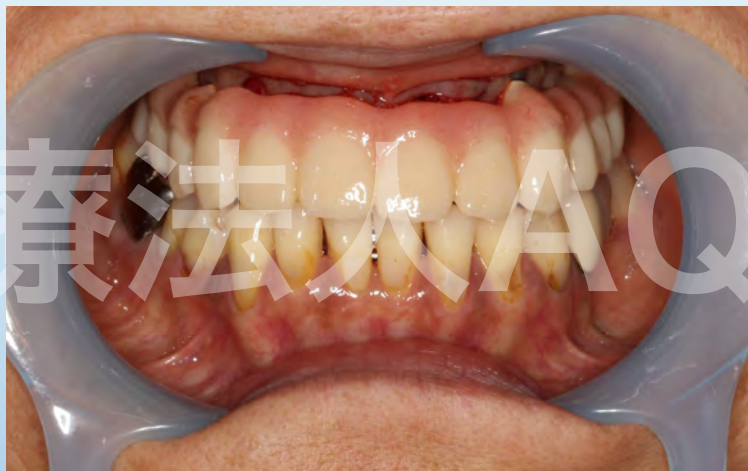

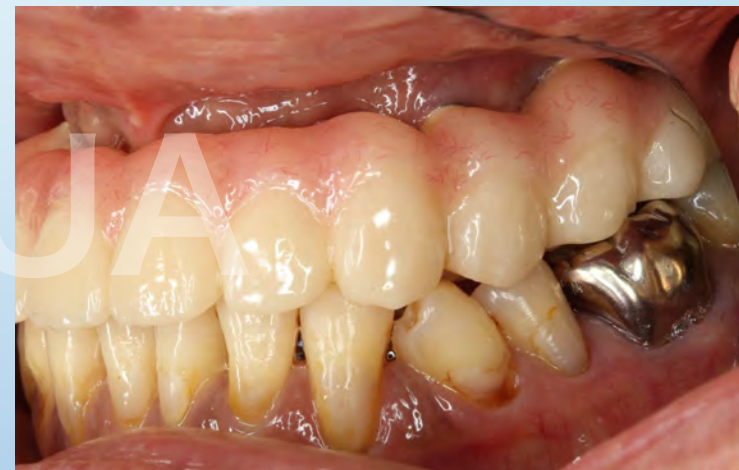

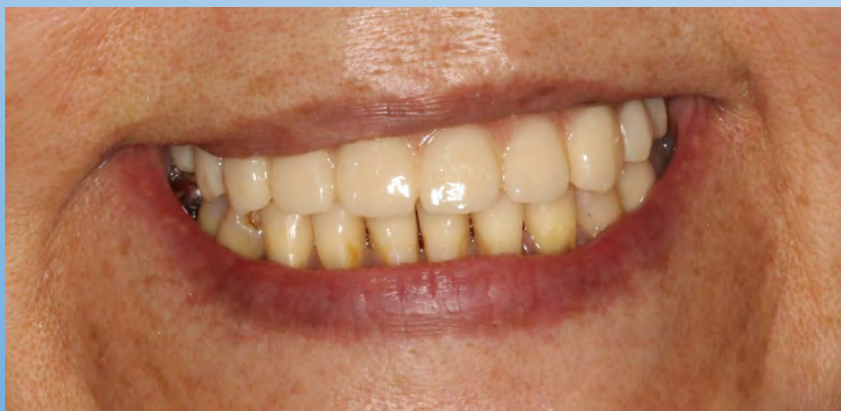

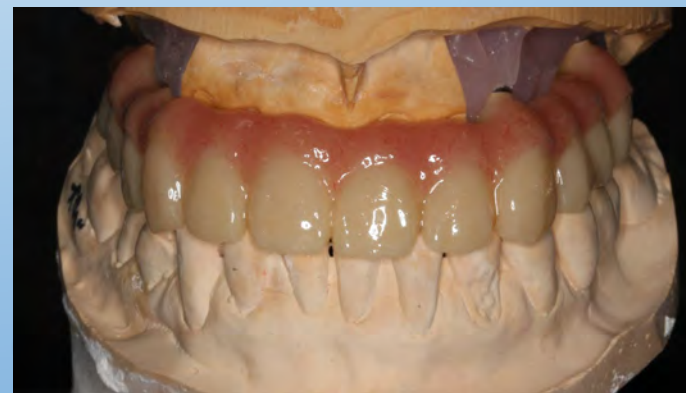

最終補綴物



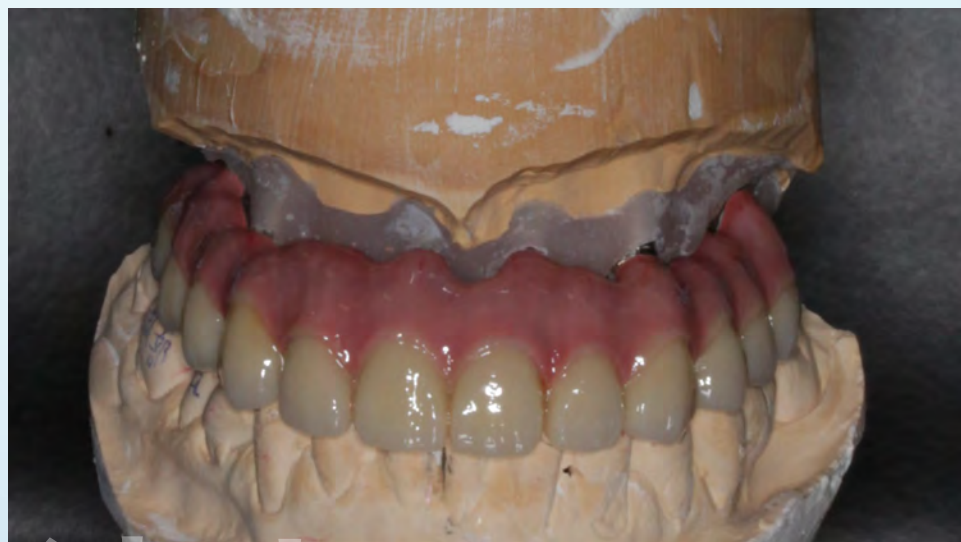

医療法人AQUA



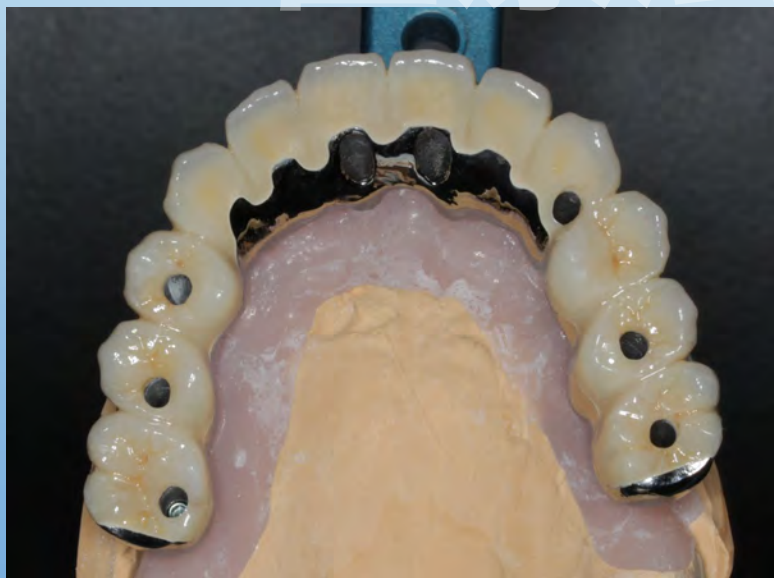

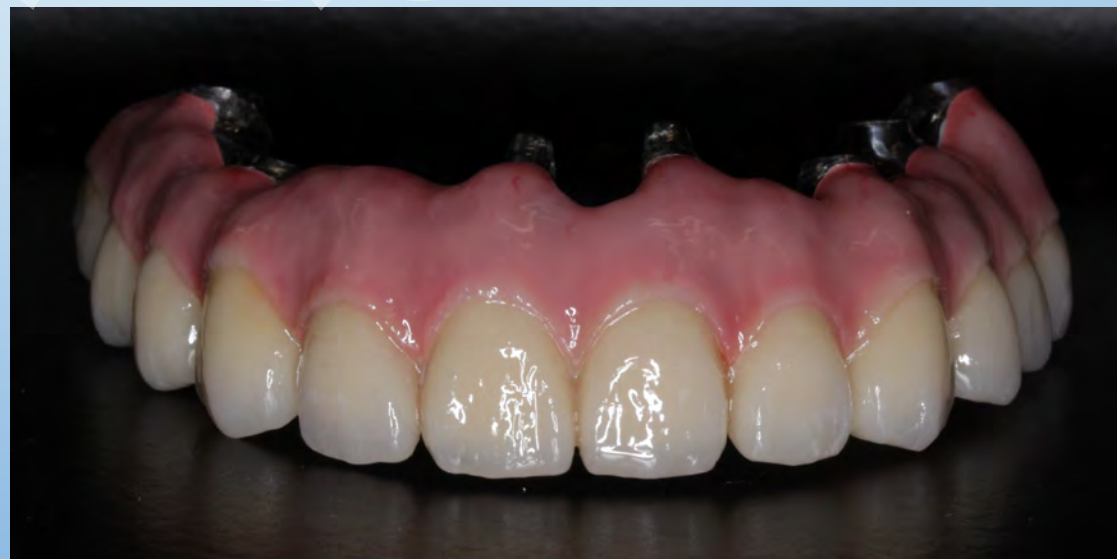

完成



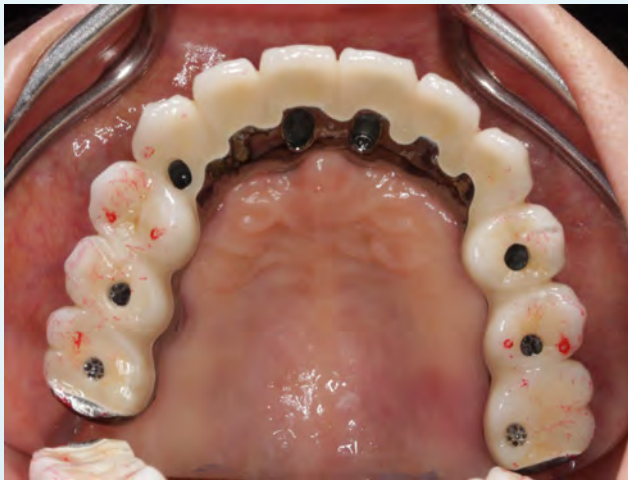

ミラー像



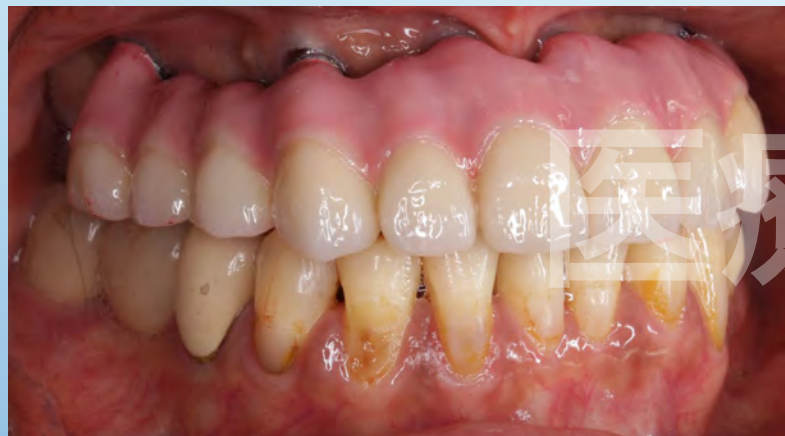

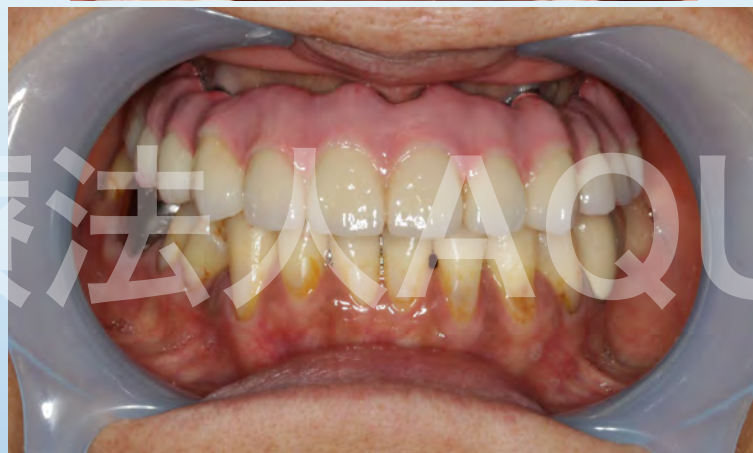

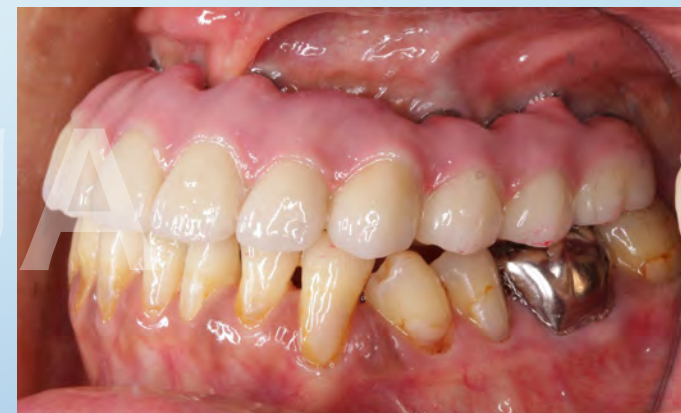

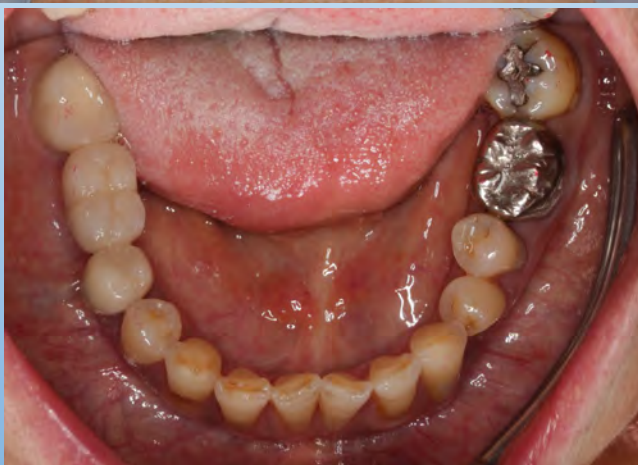

ミラー像



医療法人AQUA

医療法人AQUA

R





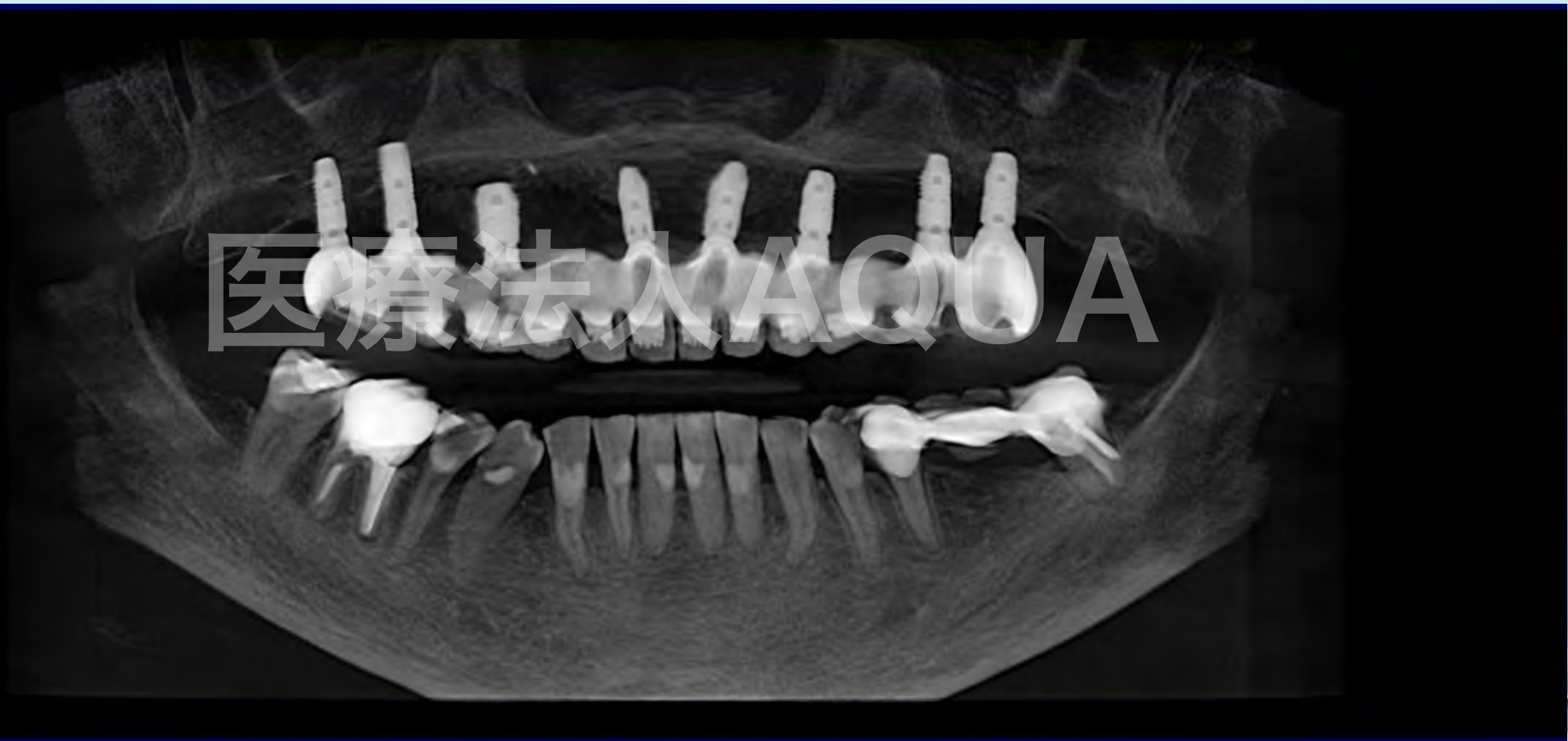

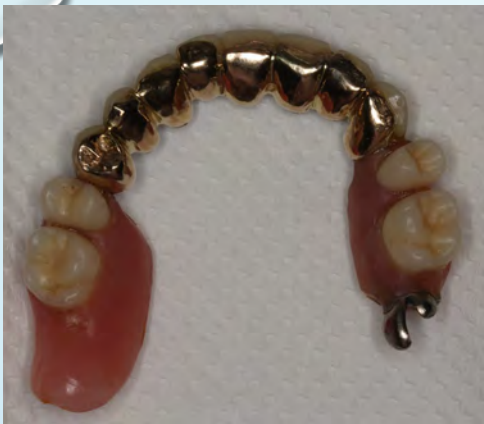

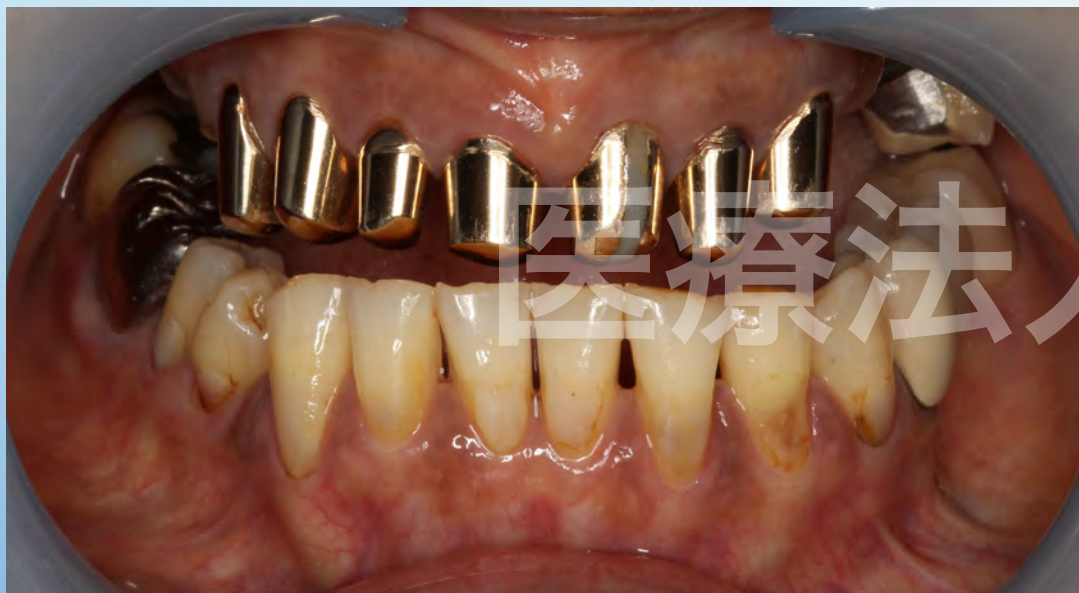

Before



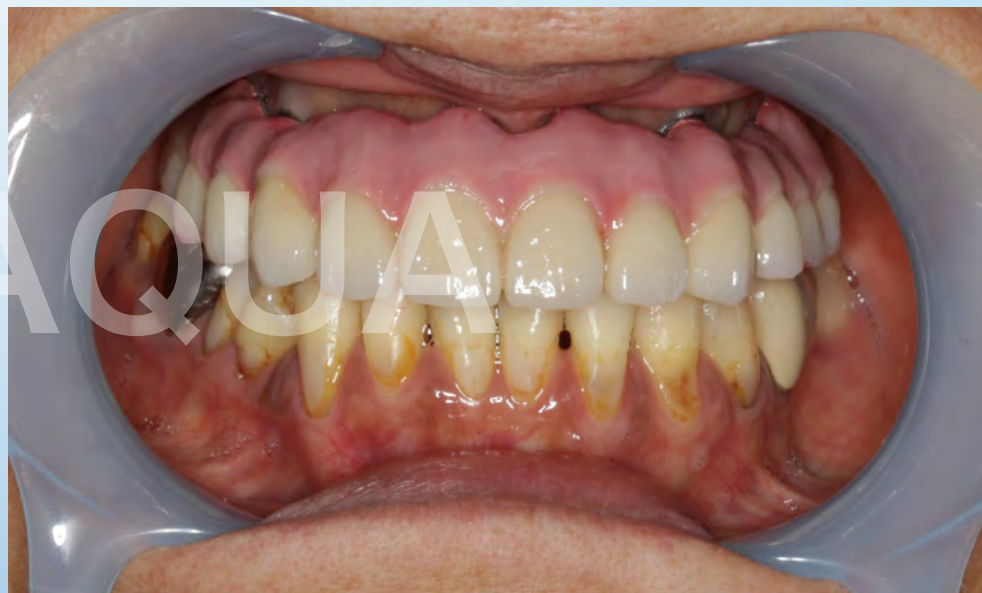

After

自費の入れ歯から固定式のインプラントへ